



# MUNICIPIO DE ELOTA

## TESORERIA MUNICIPAL

YANEYDA RODRIGUEZ ZAMORA

22190

ENTREGAMOS A:

LA CANTIDAD DE: \$ 3,000.00 SON: ( TRES MIL PESOS 00/100 M.N. )

POR CONCEPTO: APOYO ECONOMICO QUE HACE ESTE H. AYUNTAMIENTO DE ELOTA A

LA C. YANEIDA RODRIGUEZ ZAMORA, PARA SOLVENTAR GASTOS DE SALUD DE SU

~~HIJO TOMAS BARRAZA RODRIGUEZ, QUIEN SE ENCUENTRA HOSPITALIZADO EN CLINICA EL CONCHI EN LA CD DE MAZATLAN SINALOA. YA QUE ES PERSONA DE BAJOS RECURSOS ECONOMICOS VECINA DE LA LOCALIDAD DE DE ENSENADA ELOTA SINALOA.~~

16 DE MARZO DE 2023.

**RECIBÍ**

Yaneyda Rodriguez.  
C. YANEYDA RODRIGUEZ ZAMORA



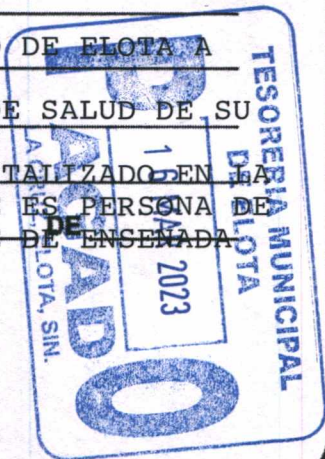

LA CRUZ, ELOTA, SINALOA,  
20 DE FEBRERO DEL 2023

ANA KAREN VAL MEDINA  
PRESIDENTA MUNICIPAL DE ELOTA  
P R E S E N T E.-

POR MEDIO DE LA PRESENTE ME PERMITO SALUDARLA Y DE LA MENERA MAS ATENTA SOLICITARLE APOYO ECONOMICO PARA SOLVENTAR GASTOS DE SALUD PARA MI HIJO TOMAS BARRAZA RODRIGUEZ, SOMOS FAMILIA DE ESCASOS RECURSOS ES POR ESO QUE ACUDO A ESTA DEPENDENCIA QUE USTED PRESIDE.

ESPERANDO UNA RESPUESTA FAVORABLE DE ANTEMANO LE DOY LAS GRACIAS Y APROVECHO LA OCASIÓN PARA ENVIARLE UN CORDIAL SALUDO.

ATENTAMENTE

*Yaneyda Rodriguez.*  
C. RODRIGUEZ ZAMORA Y ~~Y~~NEYDA

*Autorizo: \$3,000.00*





**Clínica El Conchi**  
Tu salud nuestra prioridad.

**Clínica el Conchi**

Av. Manuel J. Clouthier #4003 Col. Flores Magón.  
Tel 9 80 14 20 y 9 80 59 77

Dr. Alfonso García Osuna  
Ced. Prof. 11478262 SSA. 20681  
**MEDICINA GENERAL**

Nombre del paciente: Tomas Barraza Rodríguez.

Fecha de ingreso: 05/03/2023

Fecha de egreso: 06/03/2023

Diagnóstico de ingreso: fractura de fémur derecho.

Diagnóstico de actual: Rafia con clavo centro medular, osteosíntesis de fémur derecho

Paciente masculino de 16 años de edad que es traído al servicio de urgencias de esta clínica por presentar dolor, edema e incapacidad para apoyar pierna izquierda, acortamiento y rotación externa de pierna derecha secundaria a chocar mientras se encontraba manejando una motocicleta. Paciente niega comorbilidades, se refiere alérgico a la amoxicilina, niega toxicomanías, cirugía previa de lengua.

Signos vitales a su ingreso: TA: 130/75 mmHg FC: 90 LPM FR: 20 RPM Temp: 36.4°C SpO2: 98%

Exploración física: recibo a paciente consciente, tranquilo, cooperador, hidratado de mucosas, piel y tegumentos, orientado en sus tres esferas, con Glasgow de 15, sin datos de alarma neurológica, craneo normocéfalo, pupilas isocóricas normo reflectivas, sin afectación de globo ocular, cae permeable, orofaringe eutrofica, cuello cilíndrico, sin presencia de adenomegalias, tráquea central móvil, sin presencia de obstrucción, latidos cardíacos de buen tono y ritmo sin presencia de ruidos agregados, caja torácica sin presencia de dolor a la palpación superficial, sin ruidos agregados a la entrada y salida de aire en ambos campos pulmonares. Abdomen globoso a expensas de páncreo adiposo con peristalsis presente, sin datos patológicos. Extremidad inferior derecha con dolor a la movilización en muslo con presencia de edema y equimosis, con presencia de crepitaciones, adecuado llenado capilar y pulsos distales presentes, resto sin datos patológicos.

Durante su estancia se ingresa al área de urgencias para su valoración, por parte del servicio de traumatología el cual solicita una placa de rx de fémur derecho ap y lateral en la cual se observa fractura diafisaria, se procede a ofrecer tratamiento mediante osteosíntesis la cual el paciente acepta se procede a tomar estudios pre operatorios y debido a que no existe contra indicación el día 05/03/23 entra a quirófano para realización de cirugía la cual se realiza sin complicaciones trans operatorias, se deja bajo monitoreo 48 horas y debido a que no existen datos de alarma post operatorios se decide su alta con datos de alarma, medidas de cuidado, antibioticoterapia y analgesia, se da cita en 1 mes para revaloración con traumatología y retiro de puntos en 15 días.

Paciente requiere incapacidad por 2 meses hasta su recuperación.

Dr. Alfonso García Osuna  
Ced. Prof. 11478262  
Reg. S.S.A. 20681